

Teentumor bij een Schnauzer

Digitaal plaveiselcelcarcinoom bij de hond.

- Bepaalde vormen van kanker zijn erfelijk bepaald. Het blijkt dat sommige tumoren vaker bij specifieke hondenrassen vaker voorkomen.
- Bij Schnauzers bijvoorbeeld komen regelmatig blaas en teentumoren voor.
- De teentumor is meestal een plaveiselcelcarcinoom



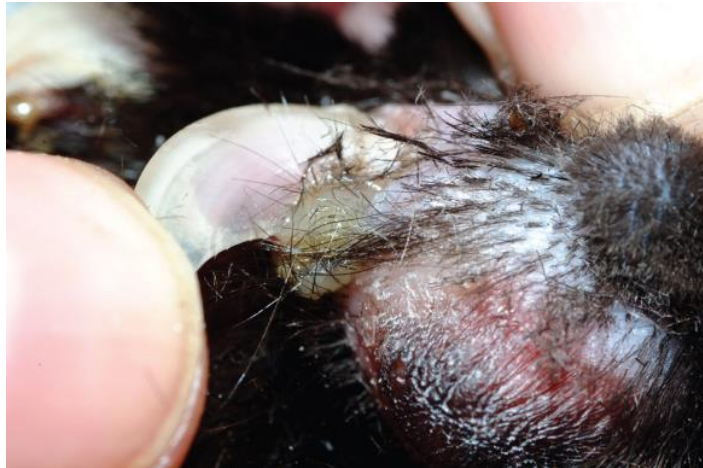

Vooruitzichten en behandeling:

- Hoewel deze teentumor kwaadaardig (maligne) is, is het vooruitzicht (prognose) bij vroegtijdige chirurgische amputatie van de teen goed. De tumor heeft namelijk pas laat de neiging tot uitzaaiing (metastase).
- Na verwijdering van de pijnlijke aangetast teen zal de hond zich enorm opgelucht voelen, verbetering van de kreupelheid is vrijwel direct zichtbaar.

Bron: Annette Bogtstra